

**DR. DANIEL F. LÓPEZ ZÚÑIGA**

PATOLOGÍA QUIRÚRGICA-HOSPITAL GENERAL DE MÉXICO  
“DR. EDUARDO LICEAGA”

**CASO AMP-HGM**

## CASO AMP-HGM

- Hombre de 23 años de edad, quien refirió aflojamiento de las piezas dentales de la rama mandibular izquierda y abultamiento leve de la encía, de un año de evolución.



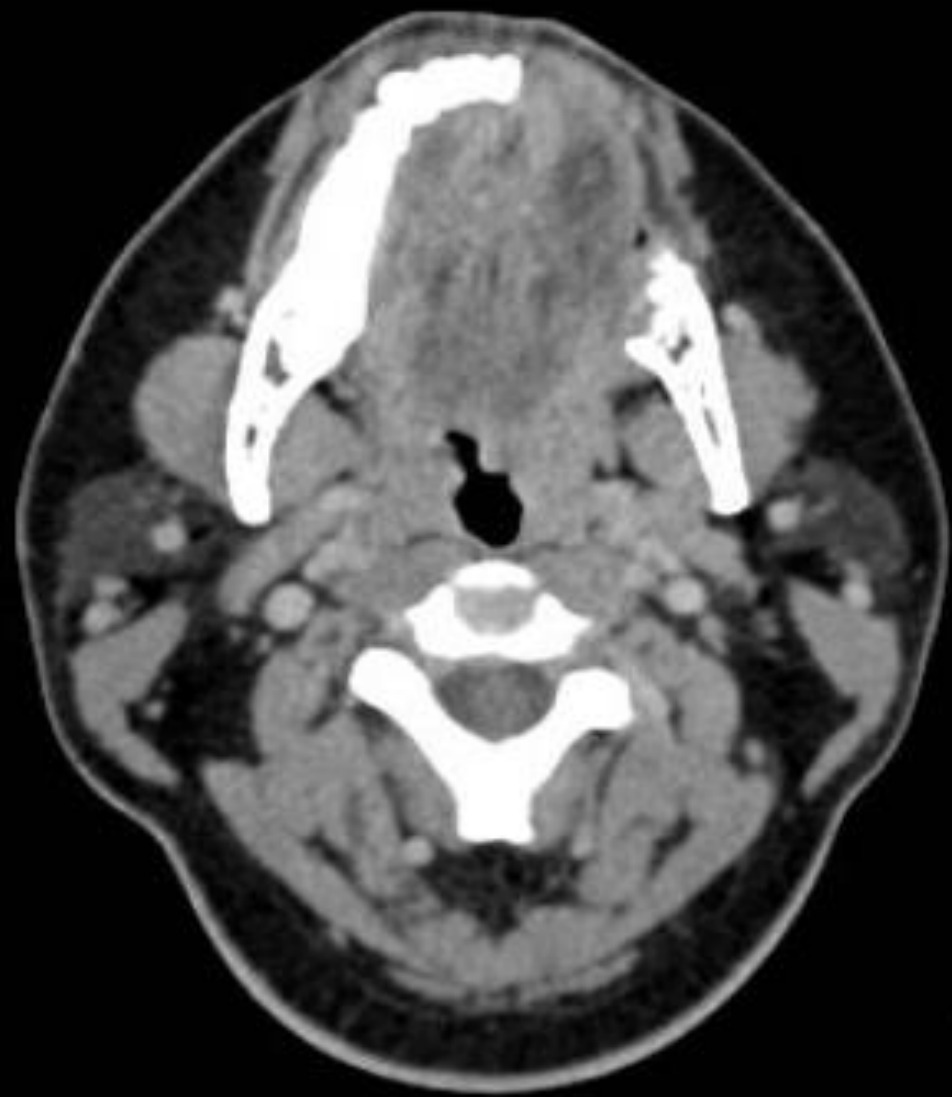

F



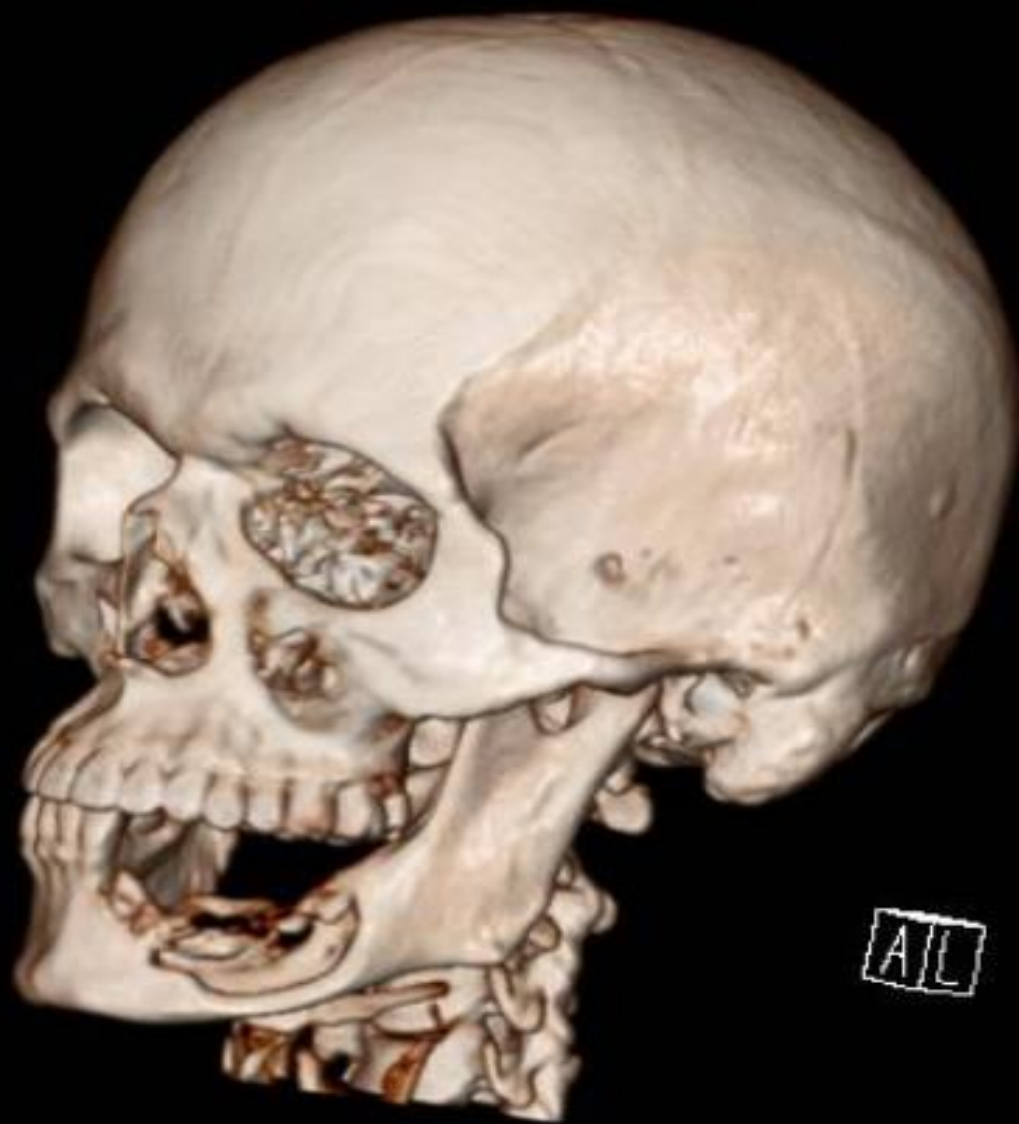

AIL







