



COLEGIO Y ASOCIACIÓN
MEXICANA DE PATÓLOGOS A.C.



Sesión Mensual Reglamentaria
Viernes 6 de Noviembre 2020

Seminario Patología Cardiopulmonar

“4T: También Todos Tenemos Tórax”

Caso 5

Dr. César Antonio Flores García
UMAE Hospital de Cardiología
Centro Médico Nacional Siglo XXI
IMSS



Datos Clínicos

- Mujer de 44 años, empleada doméstica.
- AGO: Menarca 14 años, G3 , P3, A0, C0, FUM por histerectomía en 2018..
- Curso en enero con disnea de grandes hasta ser de pequeños esfuerzos en julio de 2020.
- Se agregó edema facial y de miembros pélvicos.
- Fue enviada de su HGZ al Hospital de Cardiología.
- En TAC se identificó imagen homogénea, bien delimitada ocupante de la aurícula derecha con obstrucción del tracto de salida del ventrículo derecho.
- Con la impresión diagnóstica de pb. trombo intracavitario, es sometida a resección.



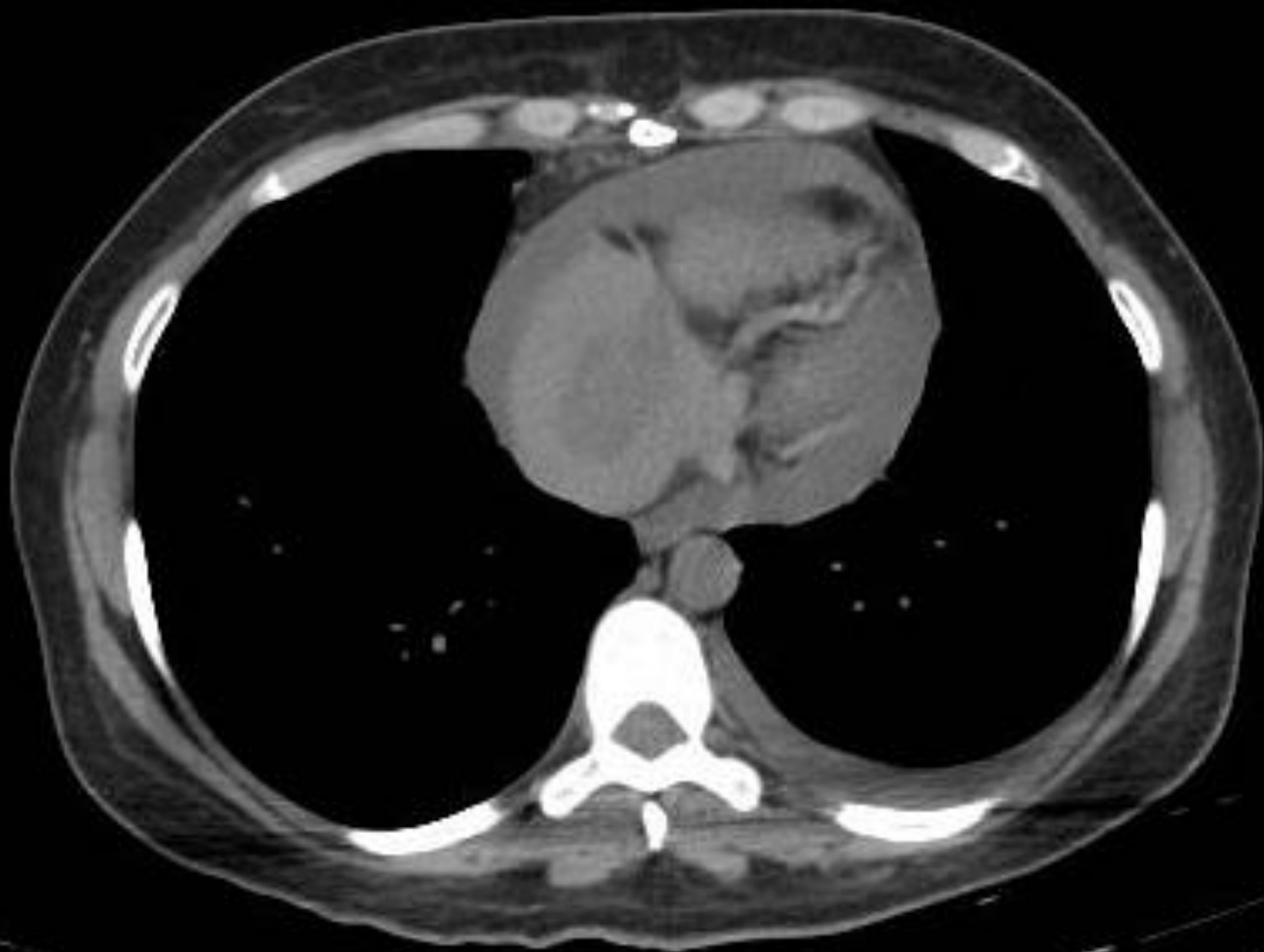

P





